

BỆNH DA DO BỌ CHẾT CÁT

Nguồn: <https://www.nejm.org/doi/full/10.1056/NEJMicm1810588>

Người dịch: Nguyễn Thùy Dung – Khoa Y – Trường Đại học Duy Tân



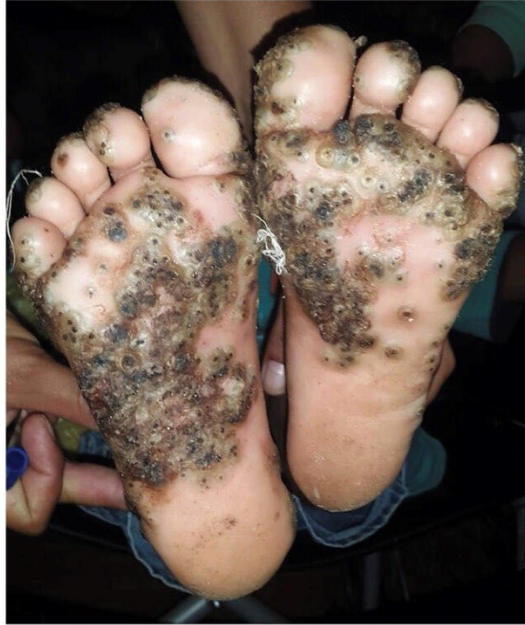

Một bé gái 10 tuổi vào viện với triệu chứng có nhiều sẩn ngứa ở lòng bàn chân và trên ngón chân khởi phát cách đây 10 ngày. Các tổn thương có những chấm đen ở trung tâm và rất đau đớn.

Hai tuần trước, gia đình đã đi đến vùng nông thôn Brazil. Trong thời gian này, bệnh nhân đã chơi trong chuồng lợn mà không mang giày.

Sau khi loại bỏ bọ chết cát (Sand fleas) khỏi tổn thương, bệnh nhân được chẩn đoán là bệnh da do bọ chết cát (Tungiasis). Bệnh Tungiasis là một sự phá hoại da do bọ chết cát *Tunga* xâm nhập, một ngoại ký sinh được tìm thấy ở các vùng nhiệt đới và cận nhiệt đới trên thế giới.

Bệnh nhân đã được tiêm vắc-xin uốn ván. Bệnh nhân được điều trị bằng cách loại bỏ bọ chết và chăm sóc vết thương tại chỗ. Sau khi điều trị, bệnh đã thuyên giảm hoàn toàn và không có biến chứng.